DMLA en pratique

Programme définitif

17ème édition

Journée d'enseignement

Focus sur les Formes Complexes

à l'initiative de
Salomon-Yves Cohen, Gabriel Quentel,
Corinne Delahaye-Mazza,
Franck Fajnkuchen,Sylvia Nghiem-Buffet,
Typhaine Grenet, Sarah Mrejen
et Alain Gaudric.

Avec la participation
du Pr. Alexander J Brucker
(Philadelphie)

Vendredi 14 septembre 2018

Maison de la Chimie
PARIS

NOVARTIS

Symposium Luc Beaulieu.

Changement de perspective.
Dans la peau d'un patient DMLA.

Jeudi 13 Septembre 2018

19h30 – 21h30
Maison de la Chimie - Paris

Président : Pr. Salomon-Yves Cohen (Paris)

NOVARTIS

08h00	Retrait des dossiers – Café d'accueil au sein de l'Exposition	
09h00	• Macro-anévrysmes : laser ou anti-VEGF ?	*Valérie KRIVOSIC*
09h10	• Pourquoi l'OCT et les rétinographies/angiographies grand-champ sont indispensables au rétinologue	*Alain GAUDRIC*
09h18	• Que nous ont appris les études du DRCR.net ?	*Catherine CREUZOT-GARCHER*
09h26	• R. Diabétique: Télémédecine et intelligence artificielle	*Ali ERGINAY*
09h34	• Les Anti-VEGF améliorent-ils la perfusion périphérique ?	*Ramin TADAYONI*
09h41	• Anti-VEGF +Anti-Ang 2 pour OMD	*Franck FAJNKUCHEN*
09h48	• Nouveaux laser automatiques pour pôle postérieur et périphérie	*Alexandre PEDINIELLI et Francesca AMOROSO*
09h56	• OEdème maculaire diabétique : arbre décisionnel	*Bénédicte DUPAS*
10h04	Table ronde - OEdèmes : Anti-VEGF, corticoïdes : stratégies de traitement animée par Franck FAJNKUCHEN et Sylvia NGHIEM-BUFFET : *Laurent KODJIKIAN, Audrey GIOCANTI-AUREGAN, Xavier BENOUAICH, Ghislaine DUCOS DE LAHITTE, Oudy SEMOUN, Marie-Noelle DELYFER, Pascale MASSIN, Isabelle AUBRY-QUENET.*	
10h24	**Lecture Gabriel Coscas : Alexander J Brucker (Philadelphie) : AMD: past, present and future**	
10h50 11h20	PAUSE-CAFÉ ET VISITE DES STANDS	
11h20	**Remise du prix Bruno Lumbroso du meilleur cas clinique**	
11h25	• Tout sur les DEP	*Sarah MREJEN*
11h33	• Tout sur les anastomoses rétino-choroidiennes	*Vittorio CAPUANO*
11h41	• Hémorragies et hématomes sous-rétiniens	*François DEVIN*
11h49	• Analyse des DMLA après plus de 50 IVT	*Typhaine GRENET*
11h57	• Interprétation automatique des OCT, applications smartphone : la DMLA des années 2020	*Vincent GUALINO*
12h05	• Nouveaux traitements de la DMLA : Brolucizumab en vue et rien d'autre ?	*Eric SOUIED*
12h13	• Paroles de patients	*Alexandre BOURHIS*
12h21	Table ronde - Prise en charge de la DMLA : où en sommes-nous ? *Pr Gabriel COSCAS, Bruno LUMBROSO, Gérard MIMOUN, Flore DE BATS, Corinne DOT, Franck RUMEN, Hassiba OUBRAHAM, Eric SOUIED.*	
12h40	Synthèse 2018 vs. 2017	*Salomon-Yves COHEN*
13h00 14h00	DÉJEUNER ET VISITE DES STANDS	

DMLA en pratique

Focus sur les Formes Complexes

Sessions pratiques

14h30	SESSION I		
Atelier 1	OCT-Angiographie : guide de survie pour débutant ou quasi-débutant	Elsa BRUYERE, Catherine FRANÇAIS Sylvia NGHIEM-BUFFET	PETIT AMPHI
Atelier 2	Optimiser l'OCT-Angiographie OPTOVUE	Alexandra MIERE, Maddalena QUARANTA, Mate STREHO	SALON 33
Atelier 3	Optimiser l'OCT-Angiographie Angioplex ZEISS	Thibaud MATHIS	SALON 69
Atelier 6	Optimiser l'OCT-Angiographie NIDEK	Oualid GUECHI	SALON 32
Atelier 9	Cas cliniques oedèmes	Aude COUTURIER, Catherine FAVARD, Nabil SALAME	SALLE 162
Atelier 10	Tout sur l'Inject and Extend	Pierre-Henri GABRIELLE Hassiba OUBRAHAM, Charlotte ROHART	SALLE 269
Atelier 17	Les dépôts de matériel sous-rétiniens	Caroline LAURENT-CORIAT Sarah MREJEN, Nathalie PUCHE	SALLE 262

15h30	SESSION II		
Atelier 4	Optimiser l'OCT-Angiographie TOPCON	Audrey GIOCANTI-AUREGAN Sam RAZAVI	SALLE 269
Atelier 5	Optimiser l'OCT-Angiographie HEIDELBERG ENGINEERING	Florence COSCAS Benjamin WOLFF	SALON 33
Atelier 7	Administratif de la DMLA : cotations, caisses, transports...	Vincent DEDES, Gabriel QUENTEL, Joel UZZAN,	SALLE 262
Atelier 11	Les anomalies vasculaires du fond d'oeil : tumeurs, vasculopathie polypoïdales....	Stéphanie BAILLIF, Mayer SROUR, Sarah TICK	PETIT AMPHI
Atelier 14	OCT et DMLA : les 10 signes à ne pas méconnaître	Armelle CAHUZAC, Violaine CAILLAUX, Vittorio CAPUANO	SALON 162
Atelier 18	Réponse au stress plutôt que réaction au stress ? (avec la méditation de pleine conscience)	Morgane GOTTSCHALK Salomon-Yves COHEN	SALON 69

16h30	PAUSE-CAFE ET VISITE DES STANDS

17h00	SESSION II		
Atelier 1	OCT-Angiographie : guide de survie pour débutant ou quasi-débutant	Elsa BRUYERE, Catherine FRANÇAIS, Sylvia NGHIEM-BUFFET	SALON 269
Atelier 8	Rétinographie, angiographie et OCT-Angiographie grand-champ : révolution ?	Frédéric MATONTI, Elise PHILIPPAKIS, David SAYAG,	SALON 69
Atelier 12	Hérédo-dégénérescences maculaires : ce qui a changé	Rocio BLANCO-GARAVITO, Isabelle MEUNIER, Jennifer ZERBIB	PETIT AMPHI
Atelier 13	L'éléctro-physiologie pour les nuls	Isabelle AUDO, Olivia ZAMBROWSKI	SALLE 162
Atelier 15	Rétine médicale : les 10 publications de l'année	Jonathan BENESTY, Sara GATTOUSSI, Valérie SARDA,	SALLE 262
Atelier 16	La rétine numérique : nouvelles applications smartphones pour ophtalmo ou patients	Vincent DAIEN, Vincent GUALINO, Sébastien GUIGOU	SALON 33

Session plénière spéciale orthoptiste

Organisée par Sandrine TABARY et l'équipe d'orthoptie du CIL
De 14h30 à 17h00

• Réfraction des malvoyants et des mal-fixants	*Bertrand MALOBERTI*
• Basse Vision et environnement quotidien	*Cécilia COEN*
• Aides optiques en Basse Vision : quand, comment et qui	*Dominique MARTIN*
• Analyses des différents OCTA disponibles	*Farah GHERDAOUI*
• L'autofluo nous permet de briller	*Vivien VASSEUR*
• Imagerie de la rétinopathie et de la maculopathie diabétique	*Romain LEZE*
• PAMM et PEVAC : ça sonne bien mais qu'est-ce que c'est ?	*Sandrine TABARY*
• La pachychoroide est-elle une maladie ?	*Clémence MOURIES*
• Pathologie de l'interface, un vrai problème de l'orthoptiste	*Gregory GASSON*
• Le GAO est-il une maladie de la rétine interne ?	*Adil EL MAFTOUHI*
• Quand le champ visuel identifie les pathologies neurologiques	*Nathalie PILMIS*

PLAN MAISON DE LA CHIMIE

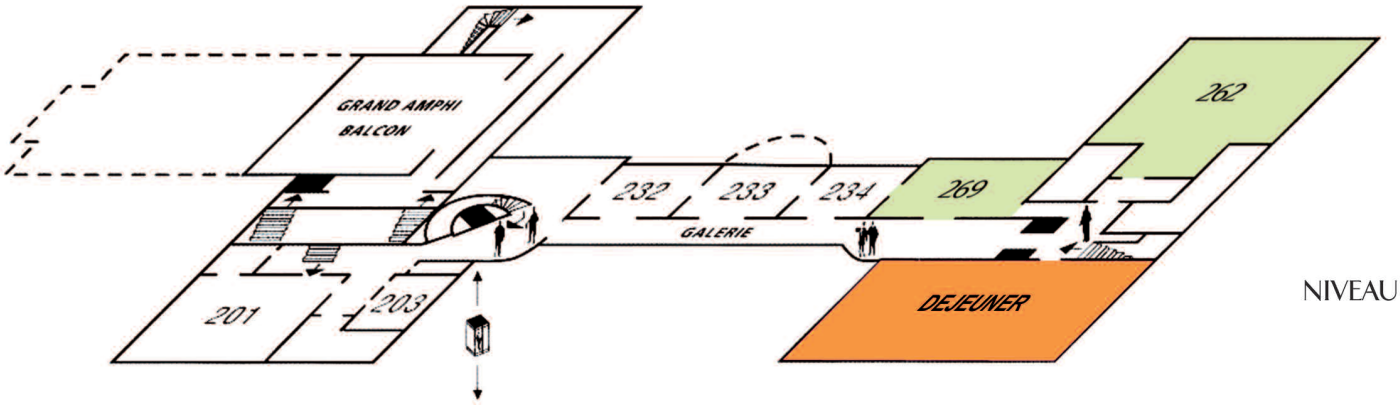

NIVEAU 2

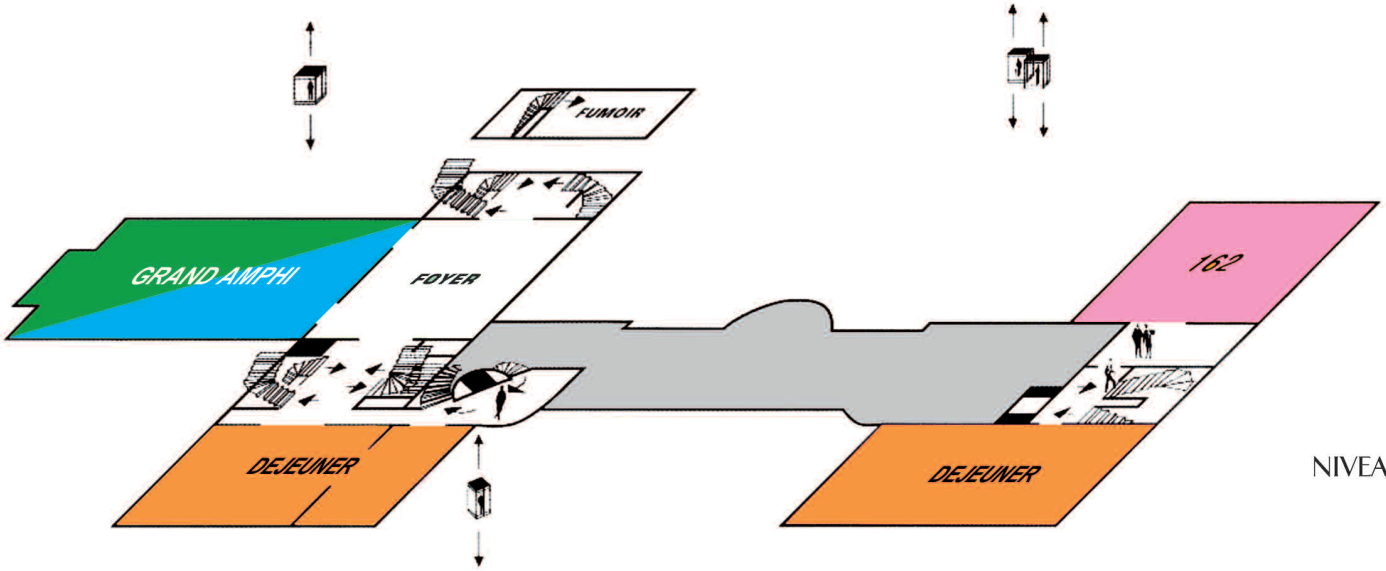

NIVEAU 1

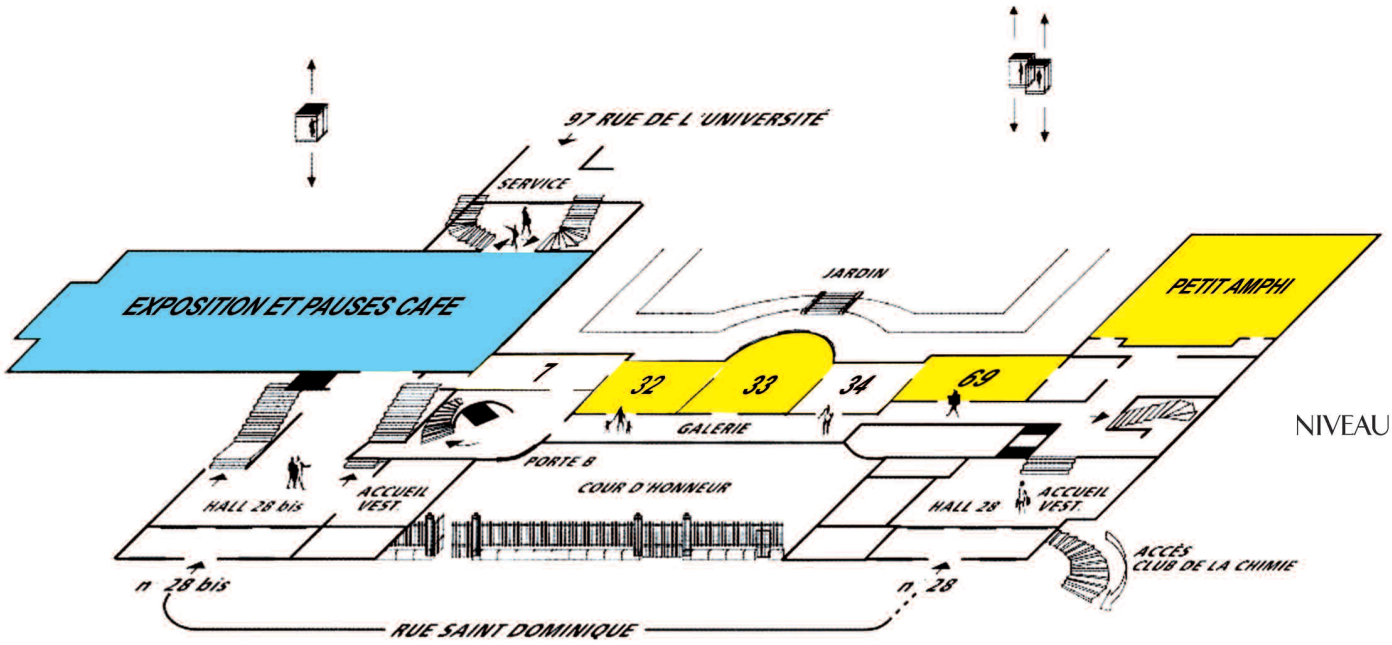

NIVEAU 0

Sessions plénières Ophtalmologistes

Sessions plénières Orthoptistes

Exposition et pauses café

Déjeuner

Sessions pratiques (o)

Sessions pratiques (1)

Sessions pratiques (2)

DMLA
en pratique

PLAN DE L'EXPOSITION

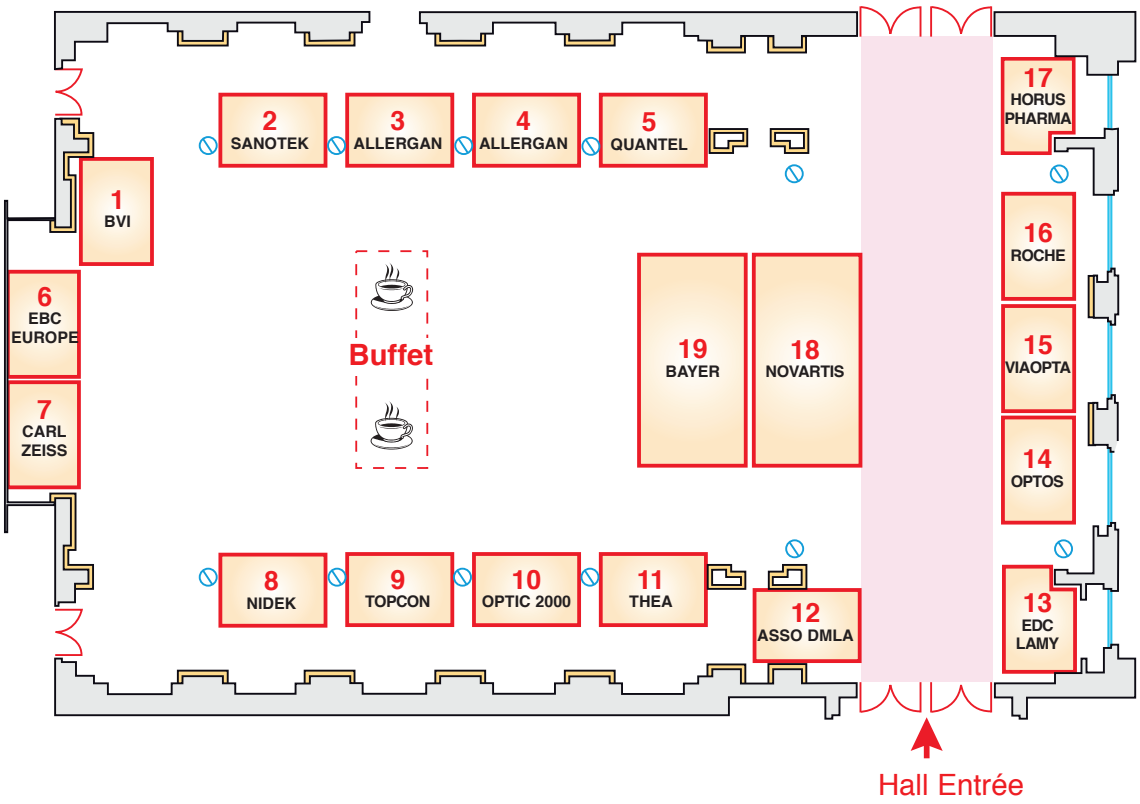

PARTENAIRES

Remerciements à nos fidèles partenaires.
Grâce à leur soutien, cette 17ème Édition a pu avoir lieu.

Allergan
Horus PHARMA
Roche
BAYER Science For A Better Life
NIDEK
Sanotek UN REGARD D'AVANCE SUR L'OPHTALMOLOGIE
bvi Beaver Visitec
NOVARTIS OPHTALMOLOGIE
LABORATOIRES Théa Moteur d'innovation
ebc EUROPE
Optic2000
TOPCON
EDC LAMY Eye Diagnostic & care
optos®
ZEISS
Quantel medical

Lucentis®, un traitement efficace sur tous les néovaisseaux choroïdiens quelle que soit leur étiologie

LUCENTIS®
RANIBIZUMAB
10 mg/ml solution injectable

PUISSANT.
PRÉCIS.
PROUVÉ.

Lucentis® est indiqué chez les adultes :

Nouvelle indication

NVC

- **Dans le traitement de la baisse visuelle due à une néovascularisation choroïdienne (NVC)[1#]**
  Non remboursable et non agréé aux collectivités à la date de janvier 2017 (demande d'admission à l'étude).

Exemples d'étiologies de NVC : Stries angioïdes, choriorétinopathie séreuse centrale, choriorétinopathie idiopathique, choriorétinopathie post-inflammatoire, étiologies diverses[1]

Myopie forte

- **En 1ère intention** dans le traitement de la baisse visuelle due à une néovascularisation choroïdienne (NVC) secondaire à une myopie forte (MF)[1,2]

DMLA

- **En 1ère intention** dans le traitement de la forme néovasculaire (humide) rétrofovéolaire de la dégénérescence maculaire liée à l'âge (DMLA)[1,3]

OMD

- **En 1ère intention** dans le traitement de la baisse visuelle inférieure ou égale à 5/10 due à l'œdème maculaire diabétique (OMD), réservé aux formes diffuses et aux formes impliquant le centre de la macula après une prise en charge optimale du diabète et des facteurs de risque associés à l'OMD[1,4]

OVR

- **En 1ère intention** dans le traitement de la baisse visuelle due à l'œdème maculaire secondaire à une occlusion de branche veineuse rétinienne (OBVR) ou de la veine centrale de la rétine (OVCR)[1,2]

Avant de prescrire, consultez la place dans la stratégie thérapeutique sur www.has-sante.fr

Lucentis® est un médicament d'exception : la prescription doit être accompagnée d'une ordonnance de médicament d'exception et ne peut avoir lieu que dans le respect de la Fiche d'Information Thérapeutique (FIT).

Les mentions légales sont disponibles sur la base de données publique des médicaments (http://base-donnees-publique.medicaments.gouv.fr)

Autre que la baisse visuelle due à une néovascularisation choroïdienne (NVC) secondaire à une myopie forte et à une DMLA.
✲ Photo non représentative de la taille réelle.

1. Résumé des Caractéristiques du Produit Lucentis®. 2. HAS. Avis de la Commission de la Transparence Lucentis®. 20/05/2015. 3. HAS. Avis de la Commission de la Transparence Lucentis®. 17/06/2015. 4. HAS. Avis de la Commission de la Transparence Lucentis®. 02/12/2015.

NOVARTIS

E65337 – 17/01/63629490/PM/008 – Janvier 2017 - © NOVARTIS PHARMA SAS